

## INDIVIDUO 26

Individuo situado bajo el Individuo 18. El individuo 26 se hallaba en el lado NE de la tumba, formando parte del borde de la misma.

Colocado en prono, paralelo al eje mayor de la tumba, con una orientación SE-NW (cabeza-pies).

Se recuperaron las dos piernas prácticamente completas, y una parte del coxal izquierdo, muy deteriorado. También parte del húmero y cúbito izquierdos y el cráneo fragmentado e incompleto. No se recuperó la columna vertebral ni el brazo derecho.

Las conexiones anatómicas son estrechas en todos los casos, con las rodillas juntas y los tobillos también. Enterrado en espacio colmatado.

La separación entre rodillas y tobillos es muy escasa, por lo que no podemos descartar un enfardamiento del cadáver.

SEXO: Sin estimar, debido a que el individuo era un subadulto.

EDAD: Subadulto. Según el estado de desarrollo y erupción dentaria, se trataría de un individuo **entre 9 y 11 años**. Según la longitud de los huesos largos, estaría entre los 9 y 12 años de edad.

ESTATURA. Medida *in situ* fue de 132,5 cm. Por estimación, según Herrmann et al. (1990), se sitúa **entre 95 y 125 cm**, según el sexo del individuo.

PATOLOGÍAS. Hemos detectado la presencia de *foramen caecum molare* en uno de los molares superiores conservados. También sarro, en pequeñas cantidades, en varios dientes.



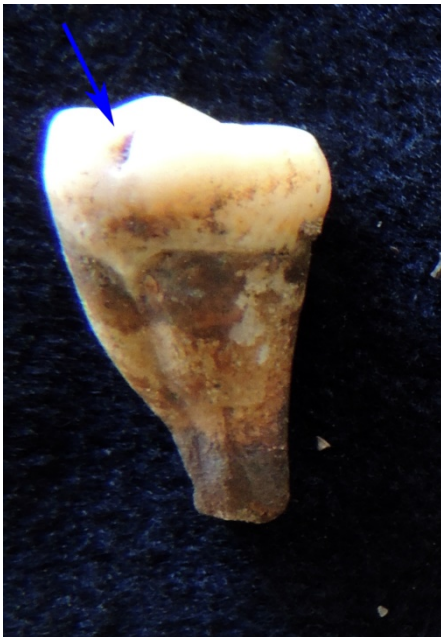

En los metatarsos recuperados del pie izquierdo, se aprecia la presencia de agujeros nutricios muy grandes. Esto no presenta ningún signo patológico, pero es de anotar el número, tamaño y posición de estos forámenes, considerados como una variedad anatómica.



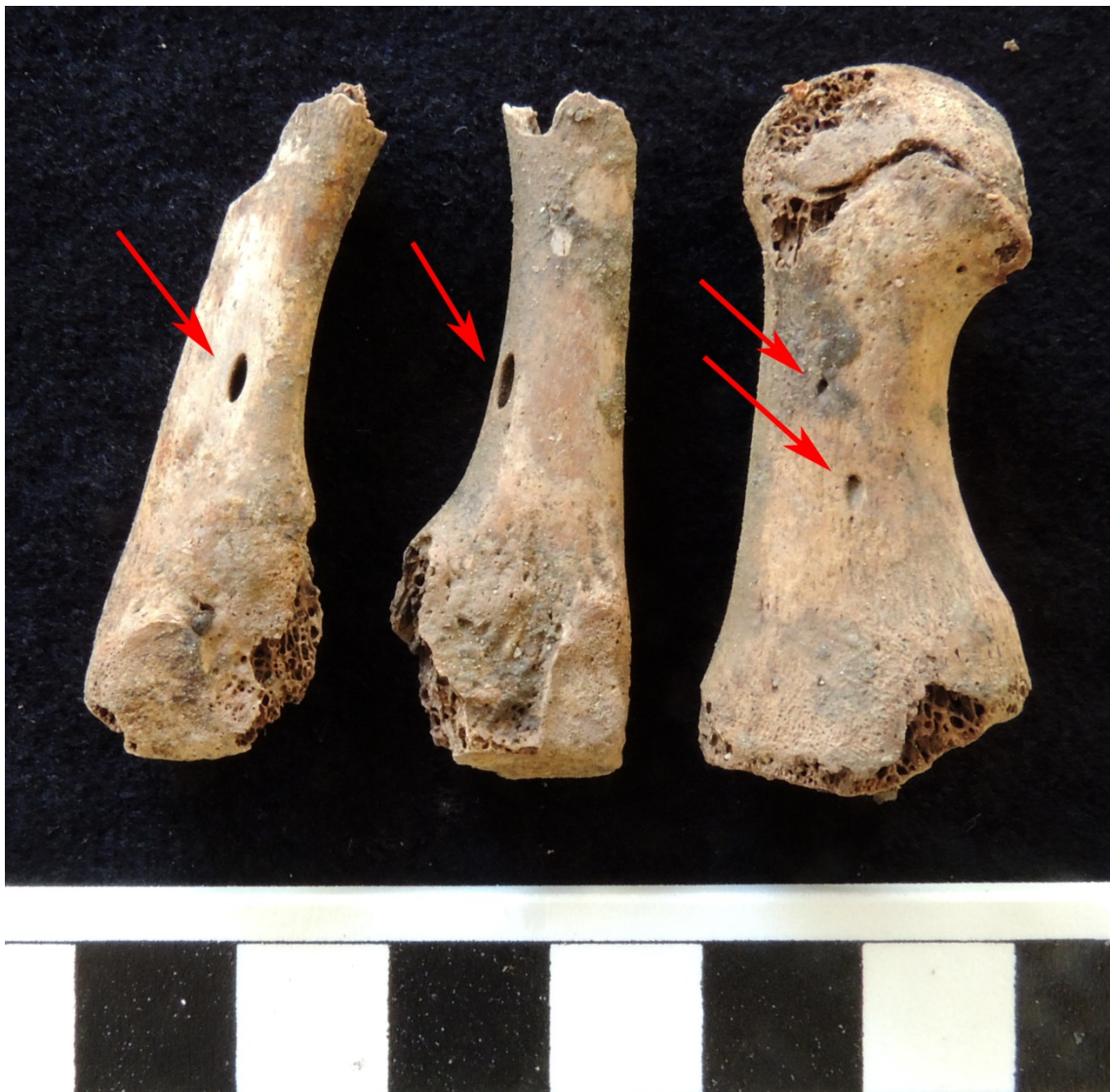

Se observa una patente *cribra femoris* en el fémur derecho.

