

TUMBA 4. IND-01

Individuo que fue excavado parcialmente en otras campañas. Se exhumaron anteriormente los dos brazos porque conservaban brazaletes de oro. Se encuentra en la zona Sureste de la tumba, en Dirección Sureste-Noroeste (cabeza-pies).



El individuo 01 tenía una cabeza que no era la suya o, por lo menos, fue colocada en diferente posición del cuerpo. El cuerpo se encontraba en decúbito prono muy claro y, sin embargo, la cabeza se encontraba en un claro decúbito supino, con el mentón hacia arriba.



Esta cabeza estaba compuesta por el cráneo y la mandíbula en posición, por lo que esto indica que el individuo propietario de la cabeza (el mismo IND-01 u otro diferente) fue decapitado y la cabeza colocada sobre el cuerpo del IND-01. Esta cabeza tiene un mentón muy masculino, por lo que fue asignada como de sexo masculino. No se encontró ninguna otra cabeza en posición con el cuerpo de IND-01.

El torso estaba colocado en prono. Las dos piernas también en prono, con las rodillas un poco separadas aunque los tobillos estaban muy juntos. No podemos asegurar que estuviese enfardado, aunque puede ser debido a la colocación de los pies.

La longitud total del cuerpo *in situ* era de 160-164 cm. La anchura de caderas de 310-140 mm. La anchura a la altura de las rodillas era de 170 mm y a la altura de los tobillos de 120 mm.

SEXO: Masculino por la robustez general del cuerpo y extremidades inferiores. Se recuperó parte del coxal izquierdo, que también tiene características masculinas.

EDAD: Se estimó **entre 30 y 45 años**. Se aprecian signos de artrosis leve en el cuerpo de una vértebra torácica, con presencia de un osteofito en el cuerpo vertebral.



También en el calcáneo del pie derecho con rebordes artrósicos en las articulaciones astragalinas anterior/media y posterior.



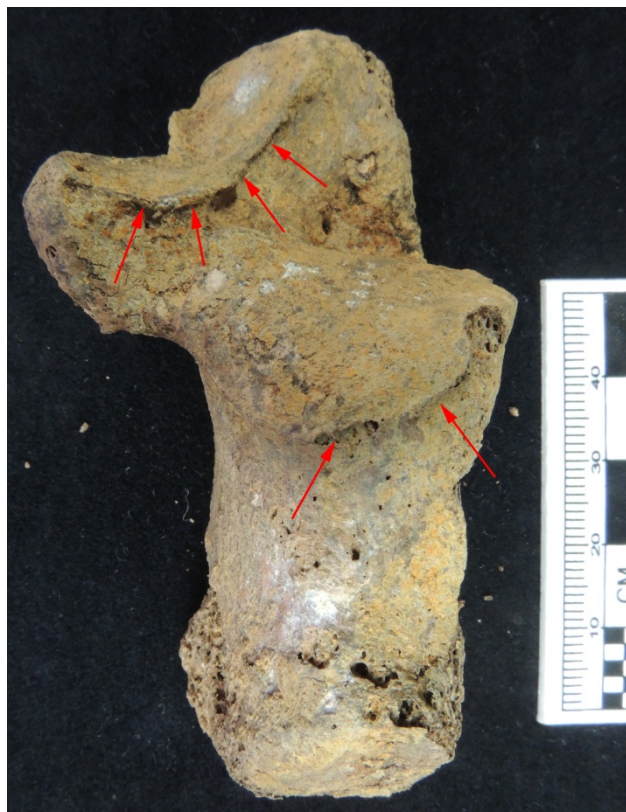

ESTATURA: Se calculó mediante varios métodos, tomando como referencia el de Genovés (1967), con una estimación de **entre 164 y 166 cm**. Entre 165 y 166 cm según Mantilla Hernández et al. (2005); y entre 162 y 163 cm según Ángel y Cisneros (2002).

El individuo también presentaba unas fuertes inserciones musculares en las caras posteriores de las falanges de las manos recuperadas, correspondientes a la vaina de inserción fibrosa de los músculos flexores de la mano (*vaginae fibosae digitorum manus*). Estos tendones se insertan a lo largo de las crestas mediales y laterales de las superficies inferiores de las diáfisis de las falanges de las manos, y se observan, en este individuo, como crestas.



Esta entesopatía está estrechamente relacionada con la manipulación y el uso de armas o herramientas.

Por ello, pensamos que este individuo tenía una actividad manipulativa muy importante en su quehacer diario, ligado al uso de herramientas o útiles.

Con respecto a la cabeza que se encontraba en el lugar anatómico, pero en decúbito supino, se lograron recuperar los dientes y fragmentos del cráneo y mandíbula. Repetimos que la cabeza no sabemos si pertenecía a este individuo o a otro, pero fue colocada en posición supina sobre el cuerpo en claro decúbito prono.

Los fragmentos de cráneo recuperados muestran una robustez importante, así como la morfología del mentón, muy masculina. Por ello pensamos que la cabeza pertenecía a un hombre. La edad, según el desgaste dental observado, se situaría entre los 25 y 35 años, dentro del rango de edad estimado para el cuerpo.

Lo dientes anteriores presentan un desgaste importante, mayor que los molares y premolares, dentro de lo esperado para un uso de la boca como tercera mano. Hemos apreciado también la presencia de *foramen caecum molare*, que está relacionado con paradas en el crecimiento del esmalte, tal y como sucede con las líneas de hipoplasia.

Lo dientes eran de tamaño grande, acorde con la estimación de sexo realizada.