#### TUMBA 4. IND-24

Individuo situado sobre el eje mayor de la tumba, colocado en decúbito SUPINO, con una orientación Noroeste-Sureste (cabeza-pies).

La cabeza se encuentra sobre el muro Noroeste, ligeramente girada hacia su hombro izquierdo. Los pies más o menos en el centro de la tumba. Los brazos se encuentran flexionados en los codos, con las manos sobre la sínfisis (si existieran). Las piernas juntas y estiradas, y seguramente fue enfardado. Los pies se encuentran estirados y juntos.



La longitud total del cuerpo *in situ* era de 143 cm (hasta los tobillos). La anchura a la altura de las caderas de 260 mm. La anchura a la altura de las rodillas era de 150 mm Y EN LOS TOBILLOS DE 70 MM.

**EDAD:** Por el desgaste dental, **entre 25 y 40 años.**

**SEXO:** Se recuperó la apófisis mastoide izquierda, muy grácil, muy **femenina.**

**ESTATURA:** Se calculó mediante varios métodos, tomando como referencia el de Genovés (1967), con una estimación de **entre 148 y 149 cm.** Entre 145 y 146 cm según Ángel y Cisneros (2002).

El cráneo se recuperó muy fragmentado. Se conservó la apófisis mastoide izquierda, muy grácil, muy femenina. Un diente de tiburón perforado incluido con los dientes del individuo.

Los incisivos eran en pala, y mostraban un desgaste diferencial con respecto al resto de dientes (uso de tercera mano). Presentaban cingulo y, los laterales, surco de desarrollo.



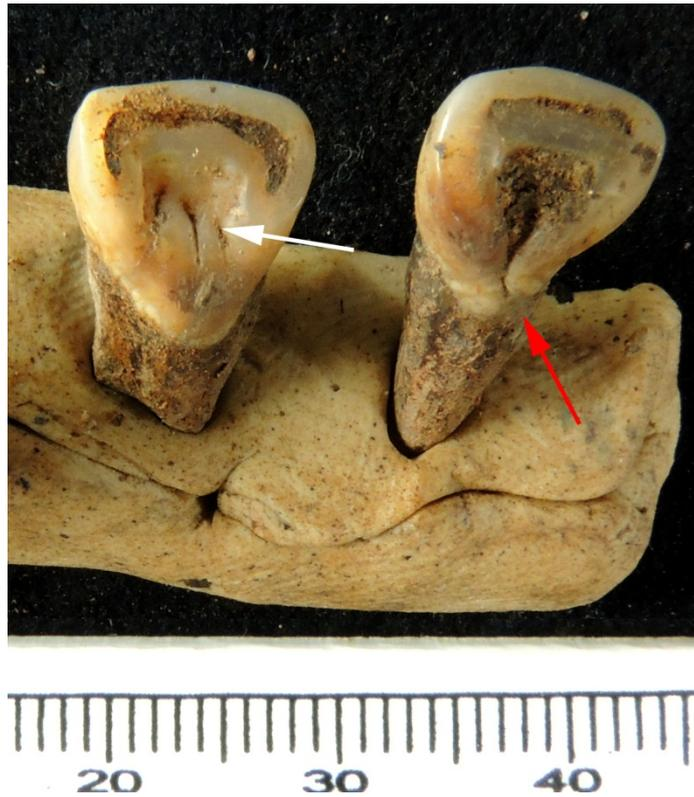

También unas ligeras líneas de hipoplasia.



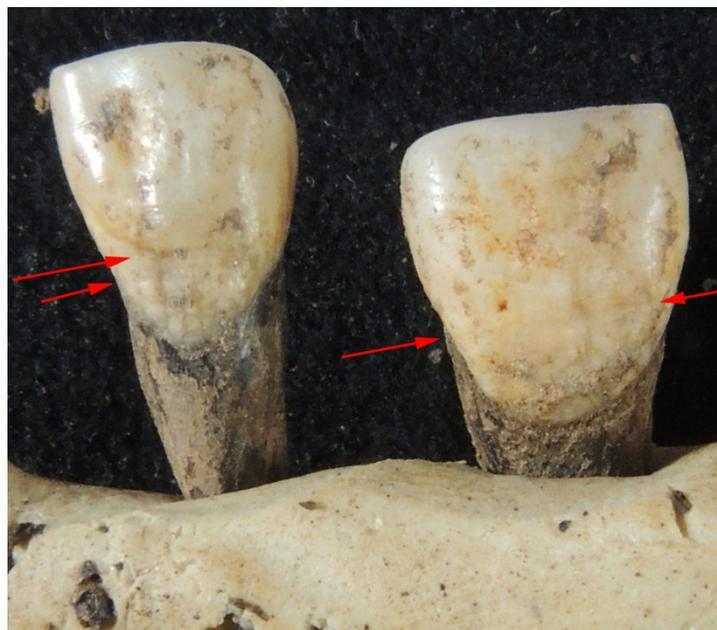

En los dientes recuperados en sus alveolos, se aprecia también una pérdida horizontal de hueso debido a la periodontitis. También tienen sarro.



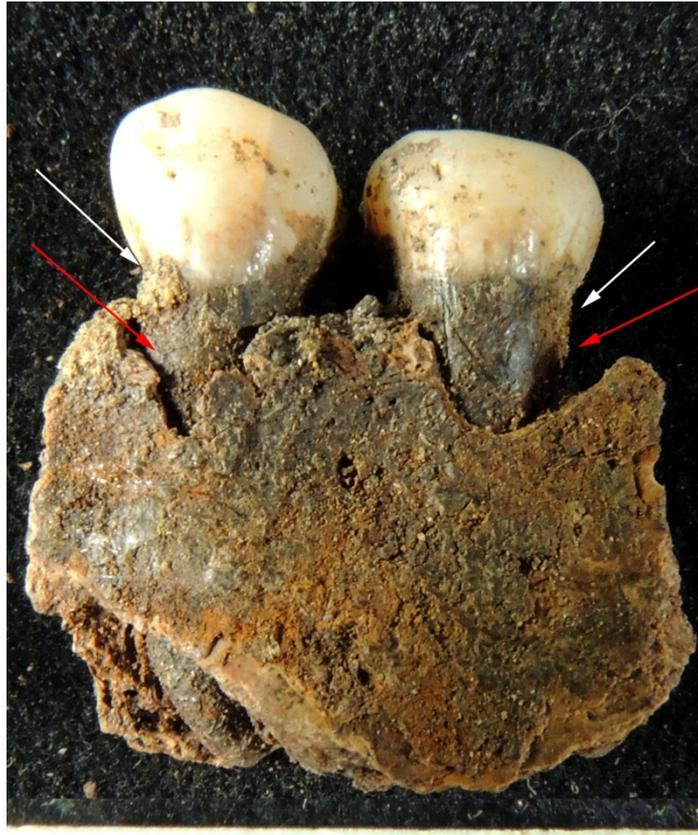

También se anotaron caries oclusales en varios de ellos, sin llegar a la dentina.



En la pierna derecha el fémur se recuperó muy fragmentado. La rótula derecha se conservó casi completa, muy pequeña y grácil. La tibia y peroné muy deteriorados, no se pudo reconocer los fragmentos.

En la pierna izquierda, la tibia y peroné estaban muy fracturados. Peroné muy grácil. Fémur muy fragmentado, con la cabeza pequeña y grácil.

En el brazo izquierdo, el cubito y radio conservaban las epífisis proximales. También la epífisis distal del húmero. Todas muy gráciles, femeninas.

Cadera derecha. Se recuperó la cabeza femoral, muy pequeña.