TUMBA 4. IND-26

Individuo situado sobre el eje mayor de la tumba, colocado en decúbito SUPINO, con una orientación Noroeste-Sureste (cabeza-pies).

La cabeza se encuentra ligeramente girada hacia su hombro derecho. Los brazos están flexionados sobre su codo, con la mano izquierda sobre el ilion izquierdo. Los hombros están ligeramente con pérdida de alineación, pensamos que por movimientos tafonómicos del brazo izquierdo, que parece más debajo de su posición anatómica normal. Las rodillas estaban separadas, así como los tobillos. Los pies se introducen en la esquina Norte de la tumba.



La longitud total del cuerpo *in situ* era de 164 cm (hasta los tobillos). La anchura a la altura de las caderas de 270-110 mm. La anchura a la altura de las rodillas era de 320 mm y en los tobillos, de 190 mm.

EDAD: Por el desgaste dental, entre 45 y 55 años.

SEXO: **Masculino** por rasgos morfológicos de los fragmentos del cráneo y mandíbula recuperados.

ESTATURA: Se calculó mediante el método de Genovés (1967), con una estimación de **entre 165 y 166 cm**.

El cráneo parece robusto, con un inion muy marcado. La apófisis mastoide izquierda recuperada robusta, con un gran tubérculo supramastoideo. Tiene una porosis leve pero presente en todos los fragmentos recuperados de los parietales. El mentón también es muy robusto.



En los dientes recuperados, se aprecian líneas de hipoplasia en incisivos. También caries oclusales que no llegan a interesar a la dentina.



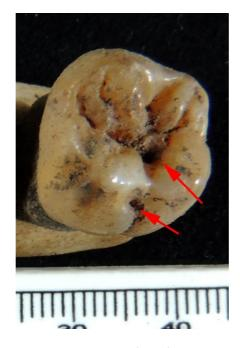

El fémur izquierdo es muy robusto, con una gran línea áspera. La cabeza femoral es grande.